

## Caso 6

Criança de cinco anos com diagnóstico de autismo vem a consulta com história de engasgos frequentes e eventuais vômitos com restos alimentares. Tem apresentado “desmaios” associados à palidez cutânea e suor intenso. O menino apresenta manchas escuras em algumas dobras de pele, pisca constantemente os olhos e não responde a comandos verbais dos acompanhantes. O colega que encaminhou solicitou uma seriografia do trato digestivo alto.

Como você descreveria estas radiografias?

Cite a hipótese diagnóstica para este paciente.

Resposta: **Acalasia do esôfago com provável insuficiência adrenal e alacrimia. Síndrome de Allgrove ou do Triplo A ou do Quádruplo A quando associado a alteração neurológica.**

### Acalásia:

Doença de etiologia desconhecida que apresenta perda da peristalse distal do esôfago e falha de relaxamento do esfíncter esofágico inferior durante a deglutição. As manifestações clínicas são: disfagia para sólidos e líquidos, regurgitação de alimentos não digeridos ou saliva. Na radiografia de tórax pode-se observar alargamento do mediastino, por causa do esôfago dilatado; estreitamento com aparência de “bico de pássaro”, causado pela persistência da contração do esfíncter esofágico inferior; pobre esvaziamento de bário devido a aperistalse.



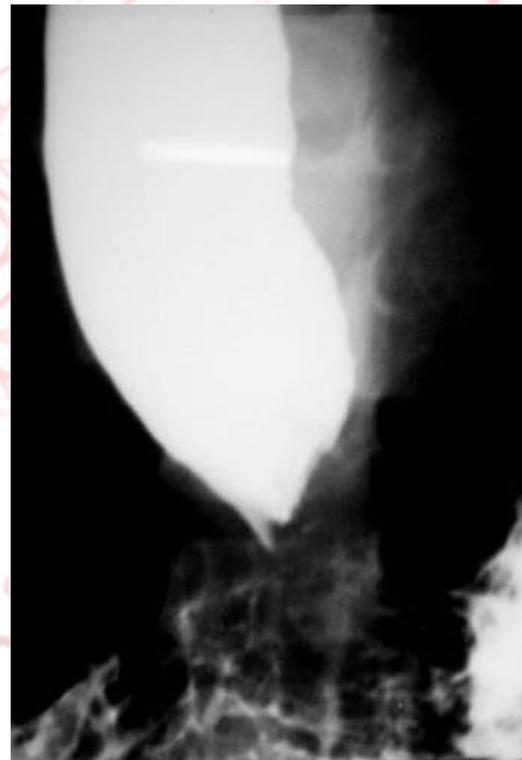

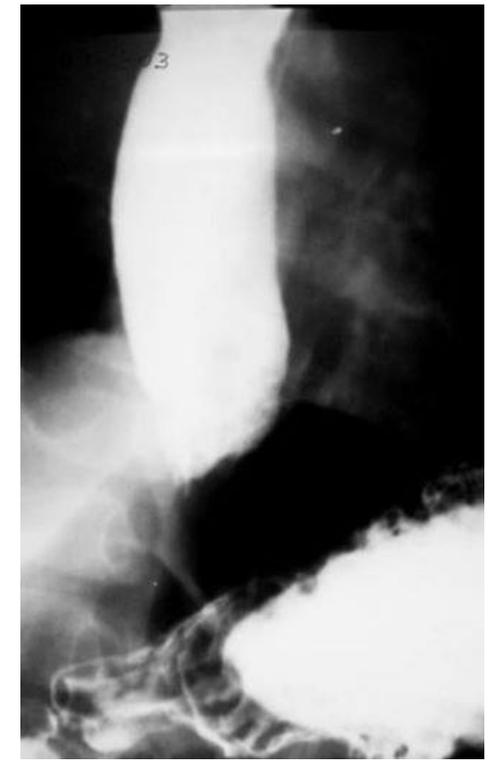

Fonte:  
[http://www.sbp.com.br/pdfs/gabarito\\_gastro-teorico-pratica.pdf](http://www.sbp.com.br/pdfs/gabarito_gastro-teorico-pratica.pdf)

