

Caso 9

Homem 23 anos, vítima de acidente de moto x muro, é trazido pela equipe de resgate ao serviço de emergência.

Avaliação inicial:

Pulso: 110 bpm;

Pressão arterial: 80 x 60mmhg.

Após reanimação volêmica com 3 litros de solução cristalóide e O2 concentrados de hemácias:

Pulso=90bpm;

Pressão arterial=110 x 70mmhg.

Sem alterações nos demais parâmetros.

É encaminhado para tomografia computadorizada com contraste endovenoso evidenciada nas figuras.

A) Cite as alterações encontradas nas imagens tomográficas.

B) Qual é a proposta de tratamento inicial após a análise das imagens?

Resposta:

- A) • Trauma (ruptura) hepático;
• Lesão traumática de ramo segmentar da artéria hepática direita com pseudo-aneurisma;
• Grande hematoma intraparenquimatoso e subcapsular
• Hemoperitônio;
• Coágulos em vesícula biliar.



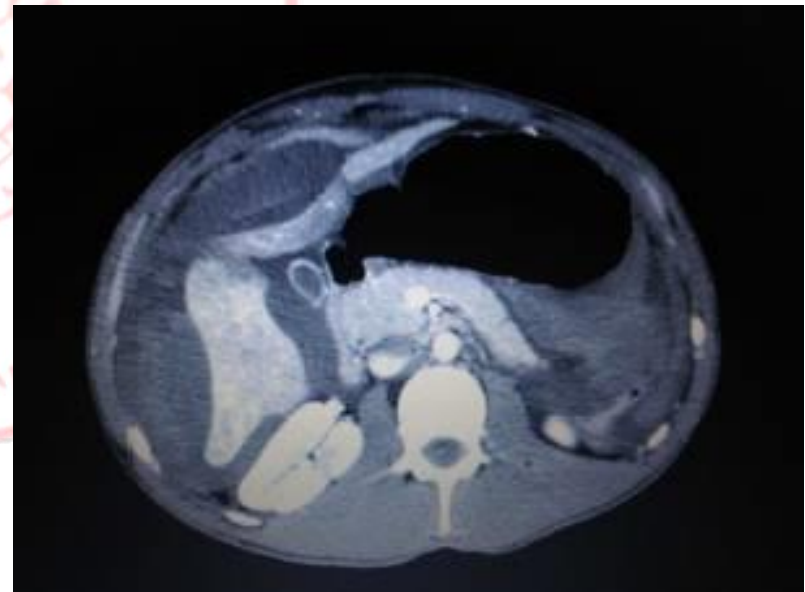

B) Tratamento conservador: arteriografia intervencionista com embolização seletiva.



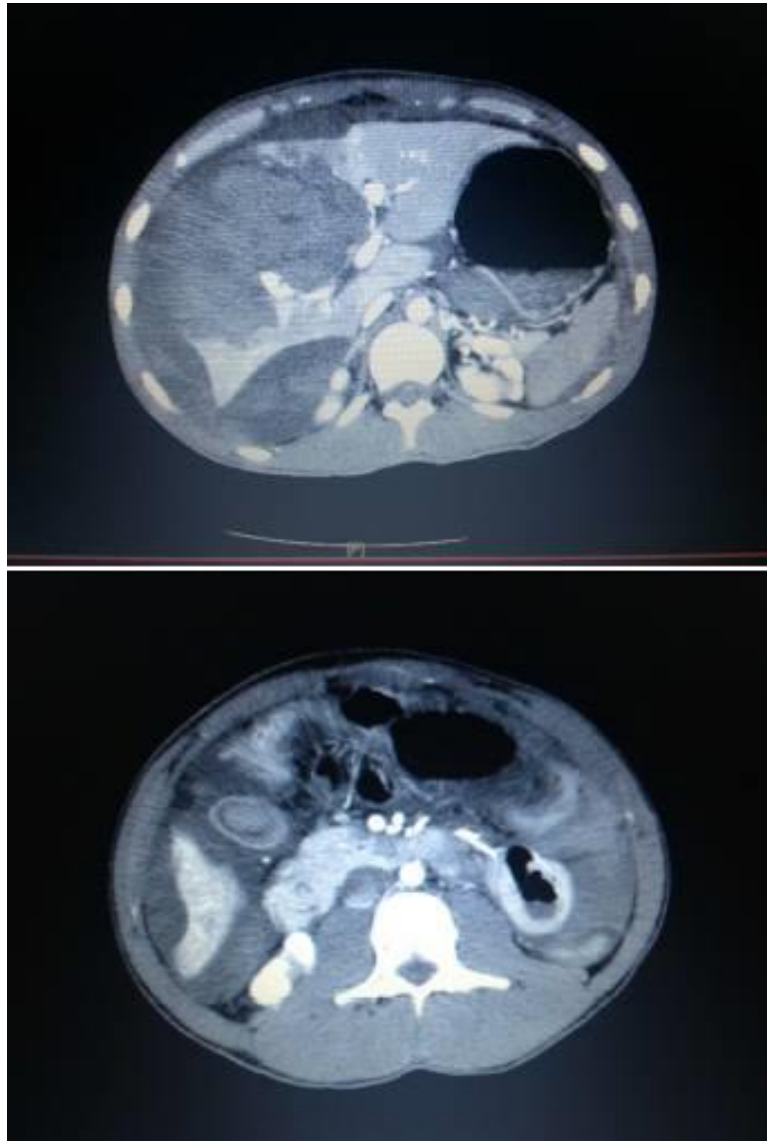

Fonte: Adaptado de
FMUSP - Residência
Médica 2013 -
Cirurgia Geral.

